Face plantaire des orteils



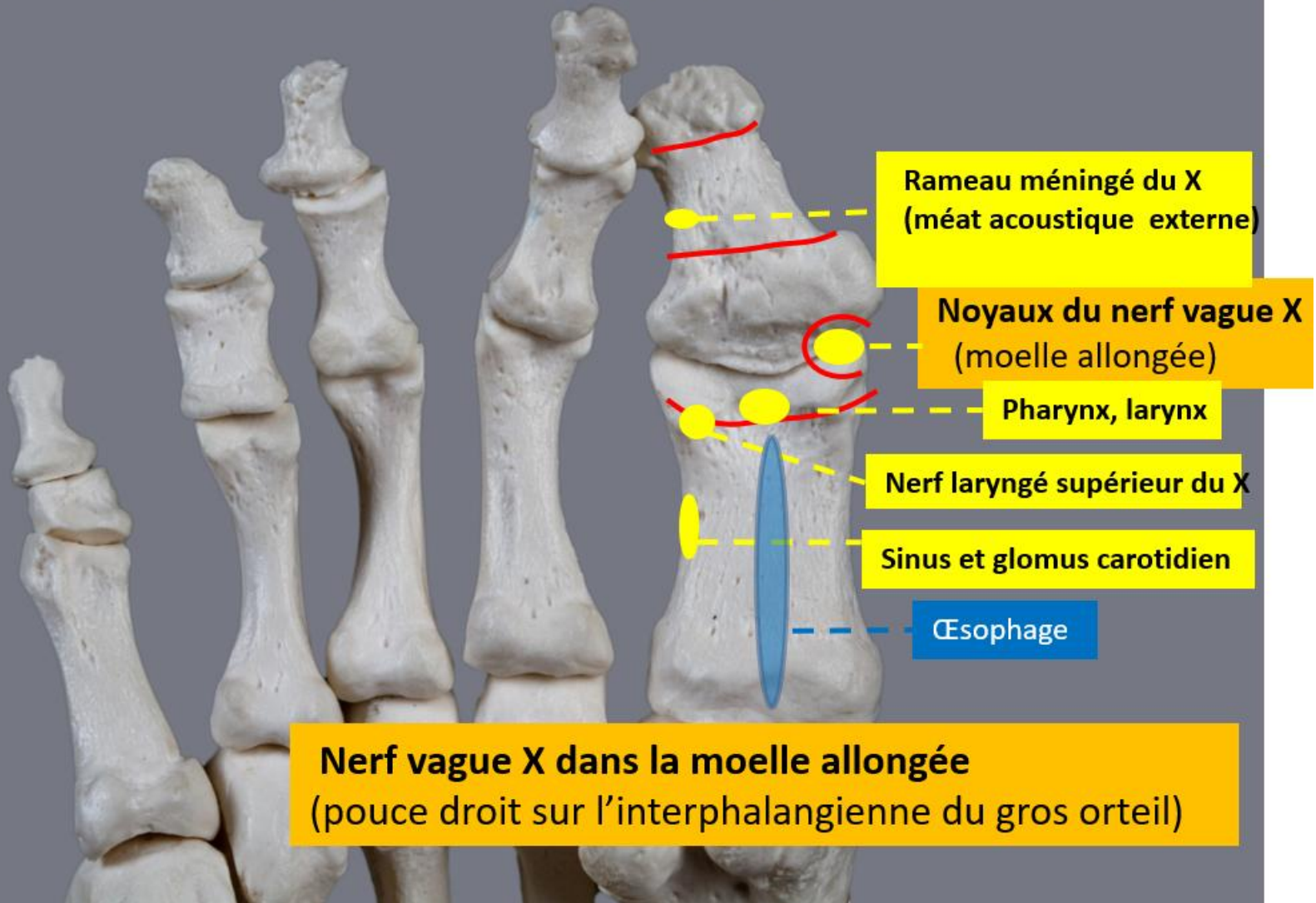

Nerf vague X dans la moelle allongée
(pouce droit sur l'interphalangienne du gros orteil)

face plantaire des orteils

Foramen jugulaire
(nerf vague X)

Nerf vague X dans le foramen jugulaire





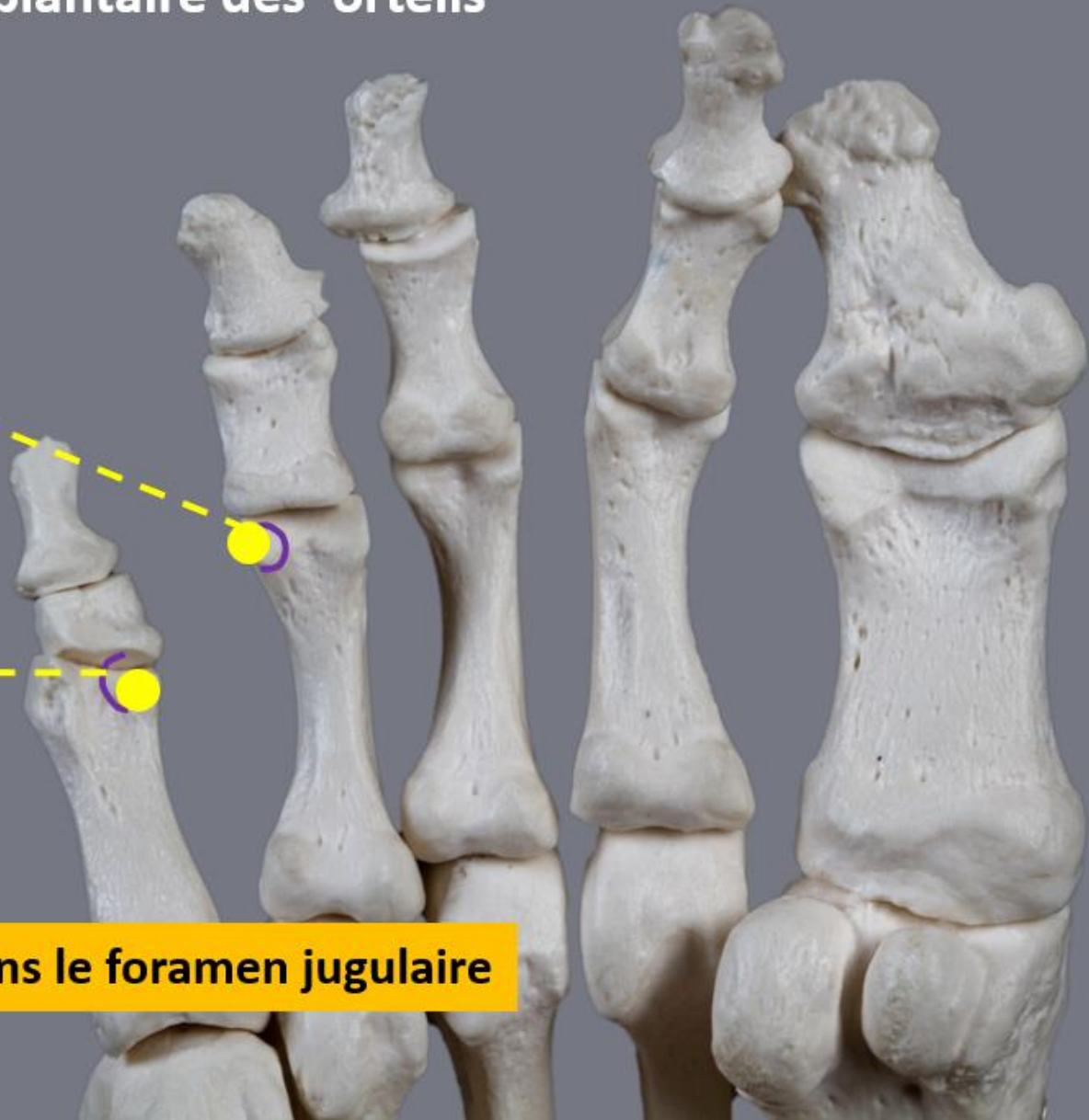

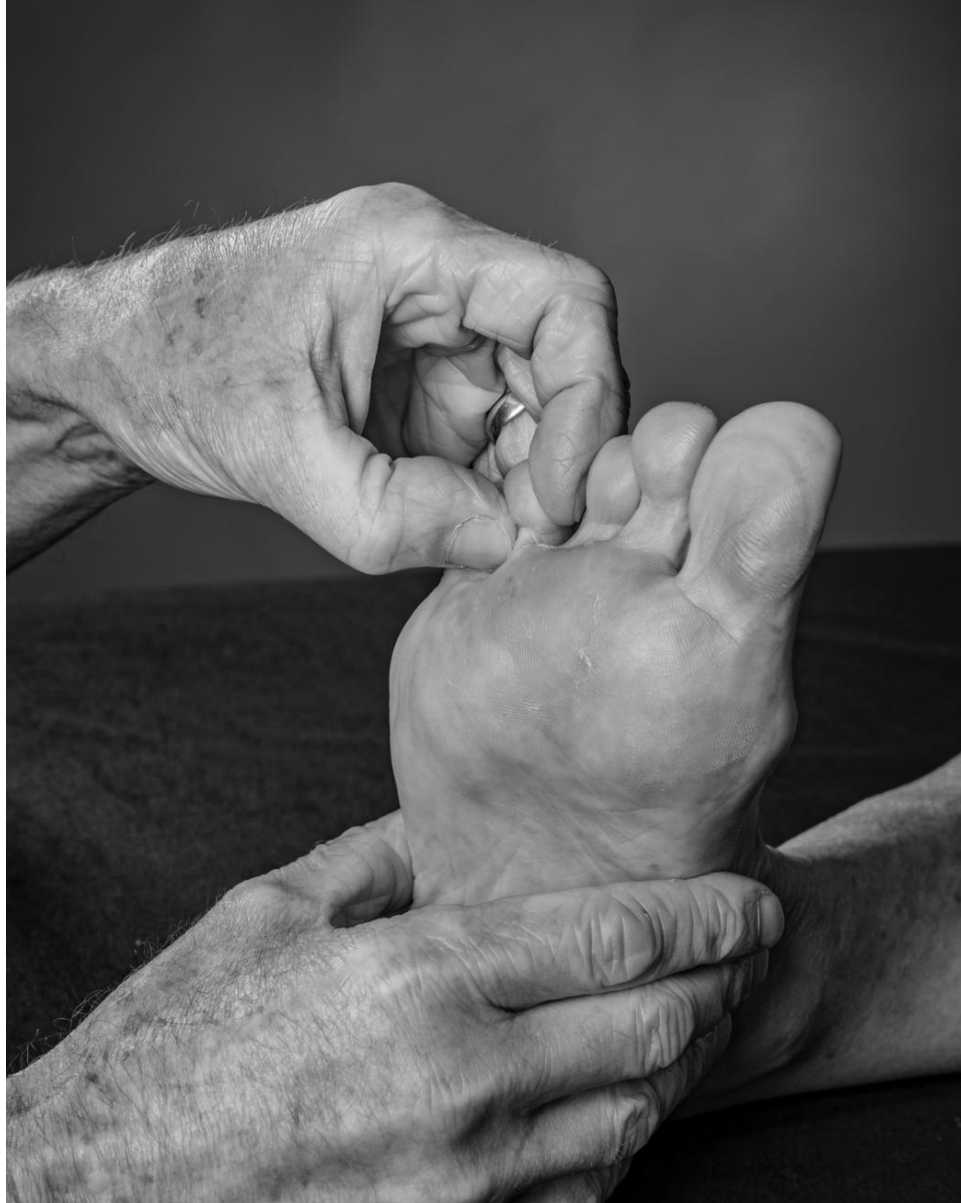

Nerf vague X dans le foramen jugulaire
(pouce gauche sur l'interphalangienne proximale
des 4ème et 5ème orteils)

Vue frontale postérieure de la colonne vertébrale

Foramen magnum

C2

C7

T1

T4

T6

T9

Articulations postérieures des vertèbres

T12

L1

L3

L4

1^{ère} côte

Thorax postérieur

Nerf intercostalbrachial de Hyrtl

Articulations costo-transversaires
(Chaine ganglionnaire
latéro-vertébrale thoracique)

Bord inférieur du thorax postérieur

Articulations postérieures des vertèbres
et articulations costo-transversaires



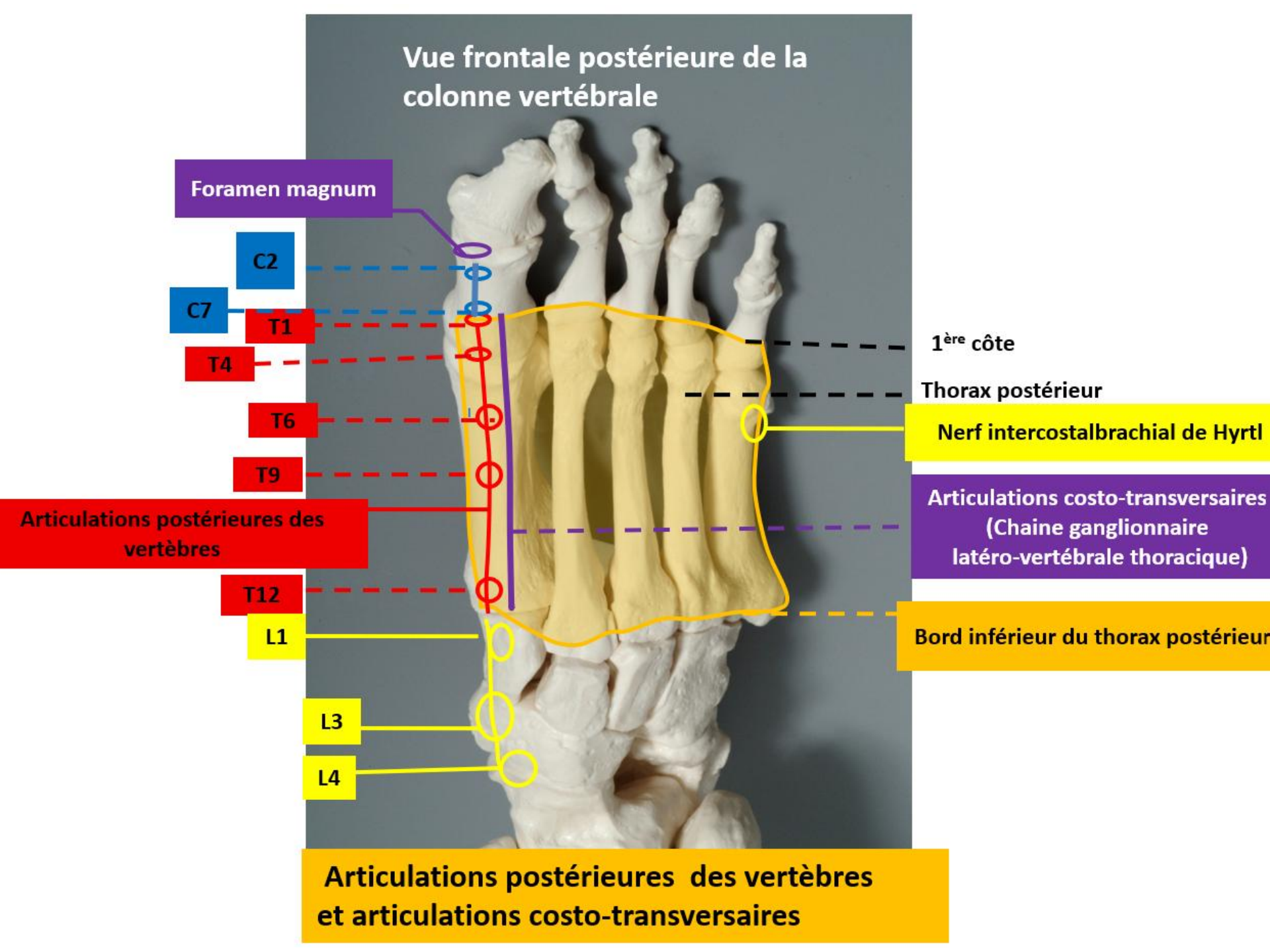

**Hiatus œsophagien et nerfs vagues droit
(postérieur) et gauche(antérieur)**



Vue frontale postérieure de la colonne vertébrale





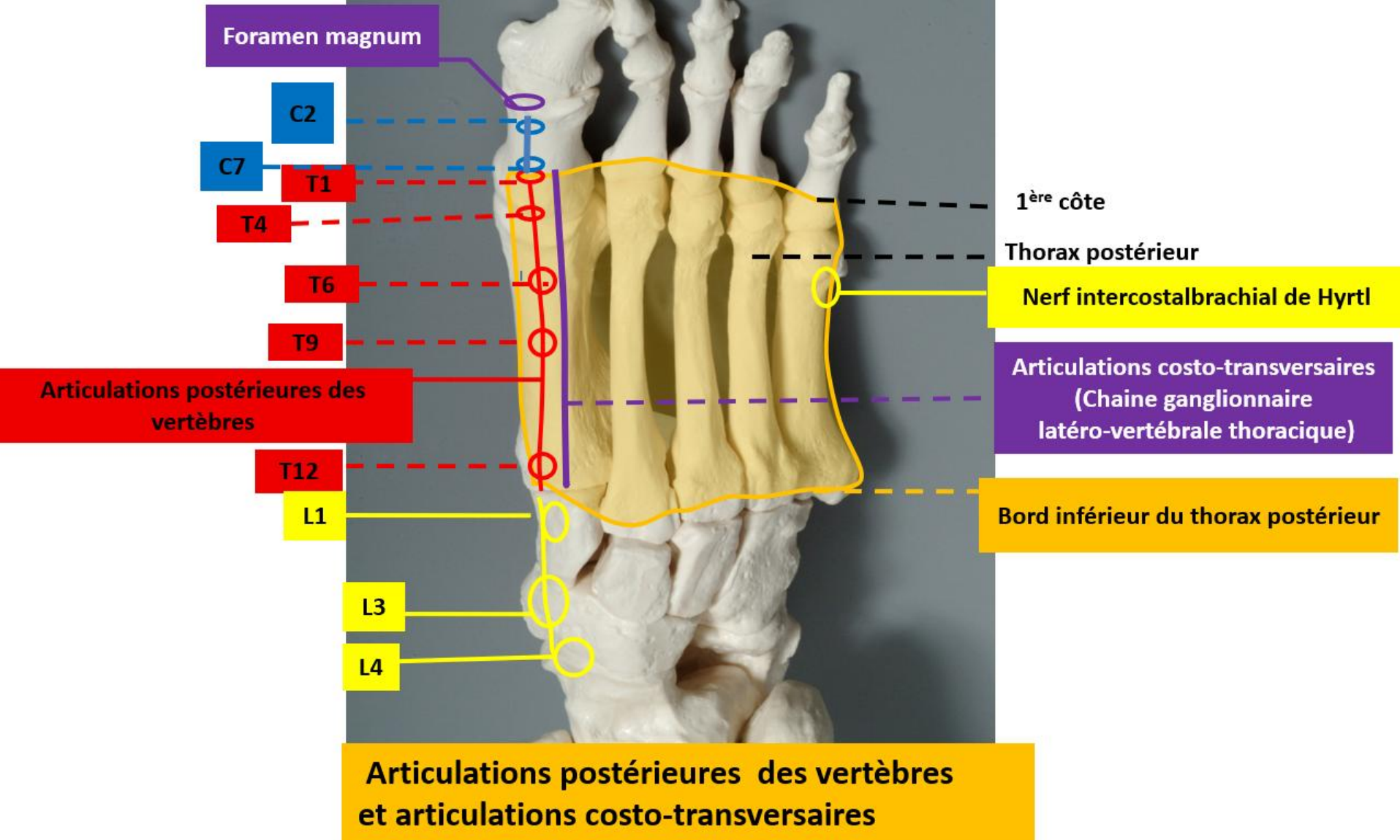

Articulations costo-vertébrales (entre les deux pouces)

Vue frontale ventrale



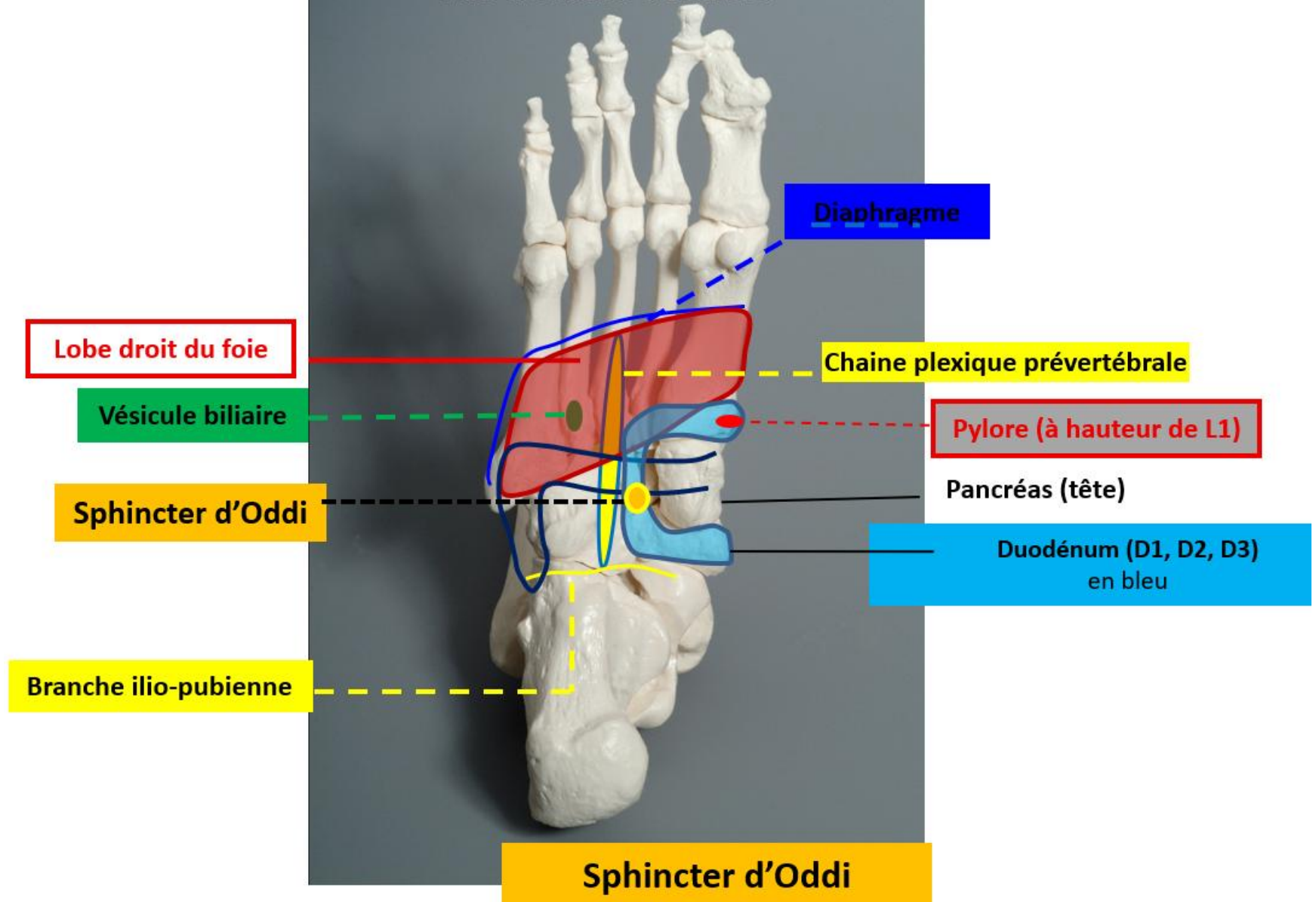

Sphincter d'Oddi



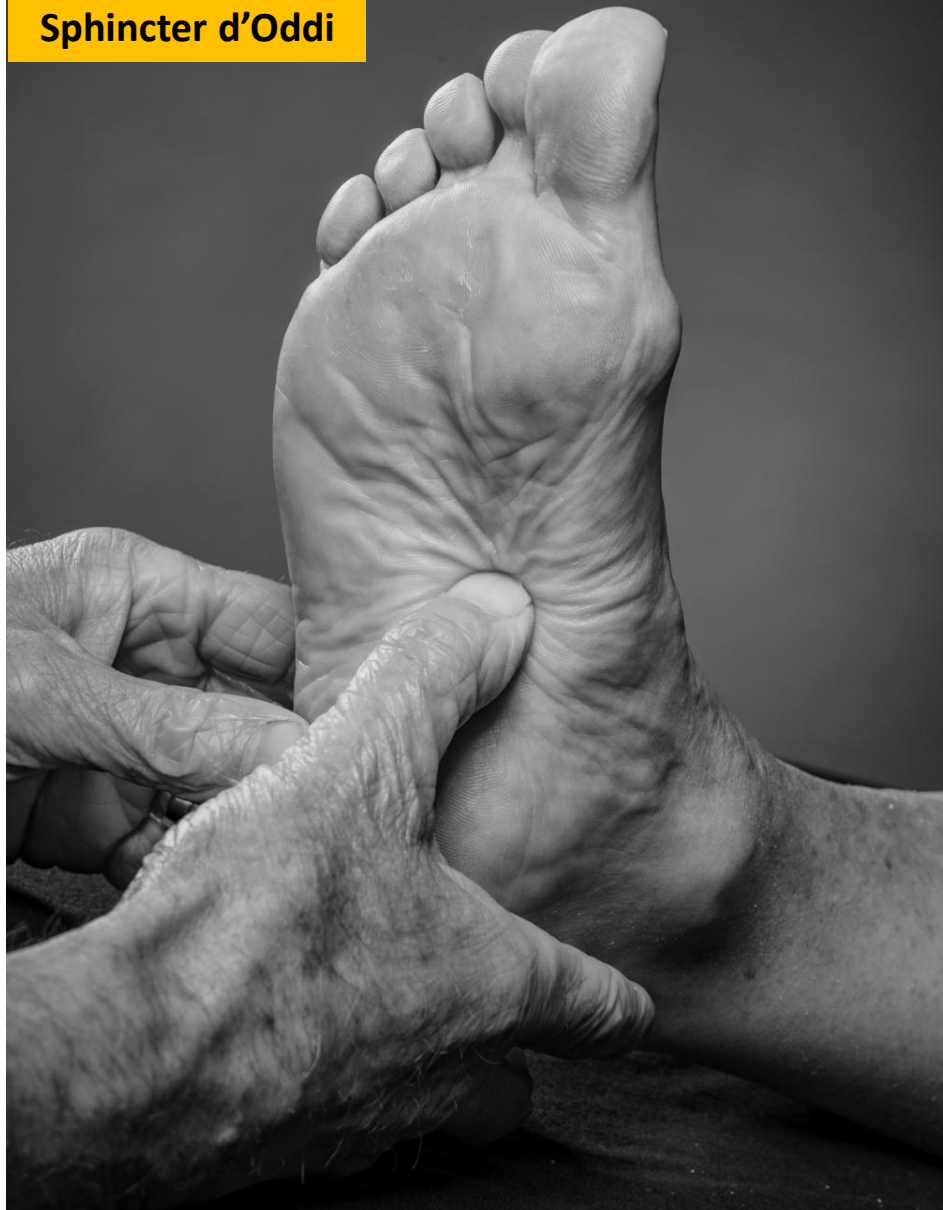

Vue frontale ventrale



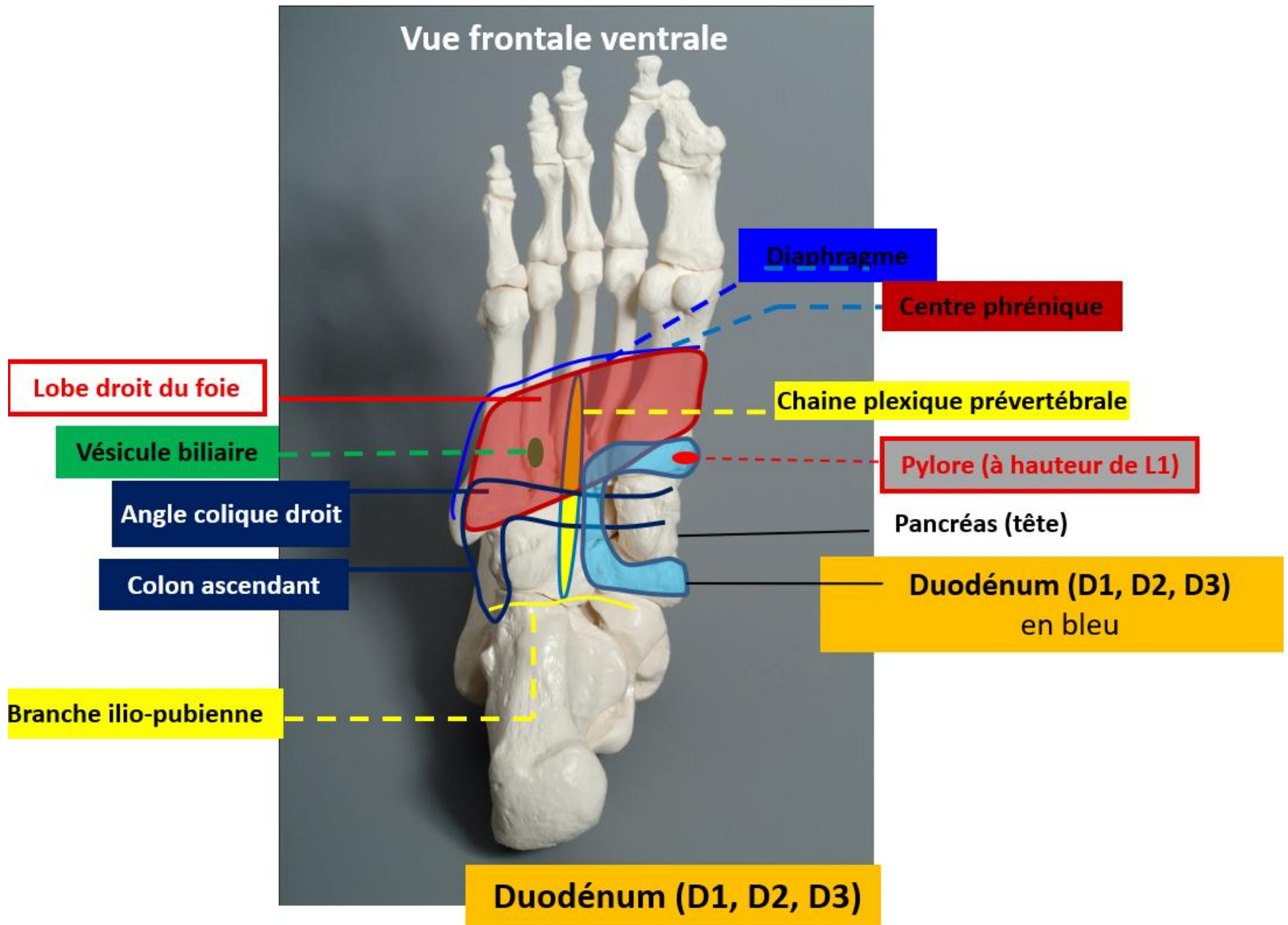

Vue frontale ventrale

Nerfs vagues X
(*hiatus œsophagien*)
et cardia

Centre phrénique

Petite courbure de l'estomac

Pylore à hauteur de L1

Racine du mésentère

Duodénum (D4) à hauteur de L3

Branche ilio-pubienne

Diaphragme

Jonction duodéno-jéjunale
(à hauteur de L2) et muscle de Treitz

Plexus prévertébral

Duodénum (D4)



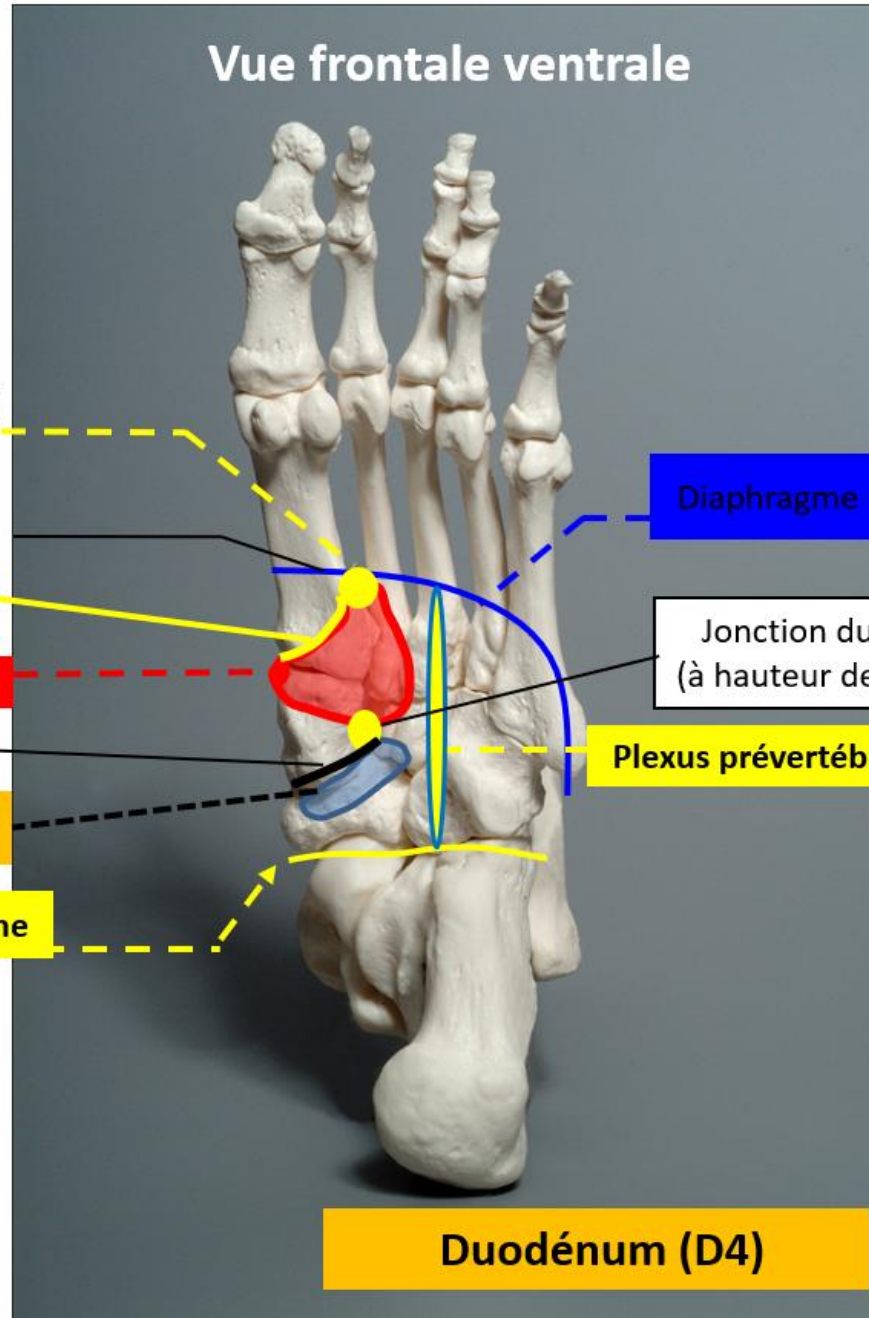

Vue frontale ventrale

Nerfs vagues X
(hiatus œsophagien)
et cardia

Centre phrénique

Petite courbure de l'estomac

Pylore à hauteur de L1

Racine du mésentère

Duodénum (D4) à hauteur de L3

Branche ilio-pubienne

Diaphragme

Jonction duodéno-jéjunale
(à hauteur de L2) et muscle de Treitz

Plexus prévertébral

Jonction duodéno-jéjunale





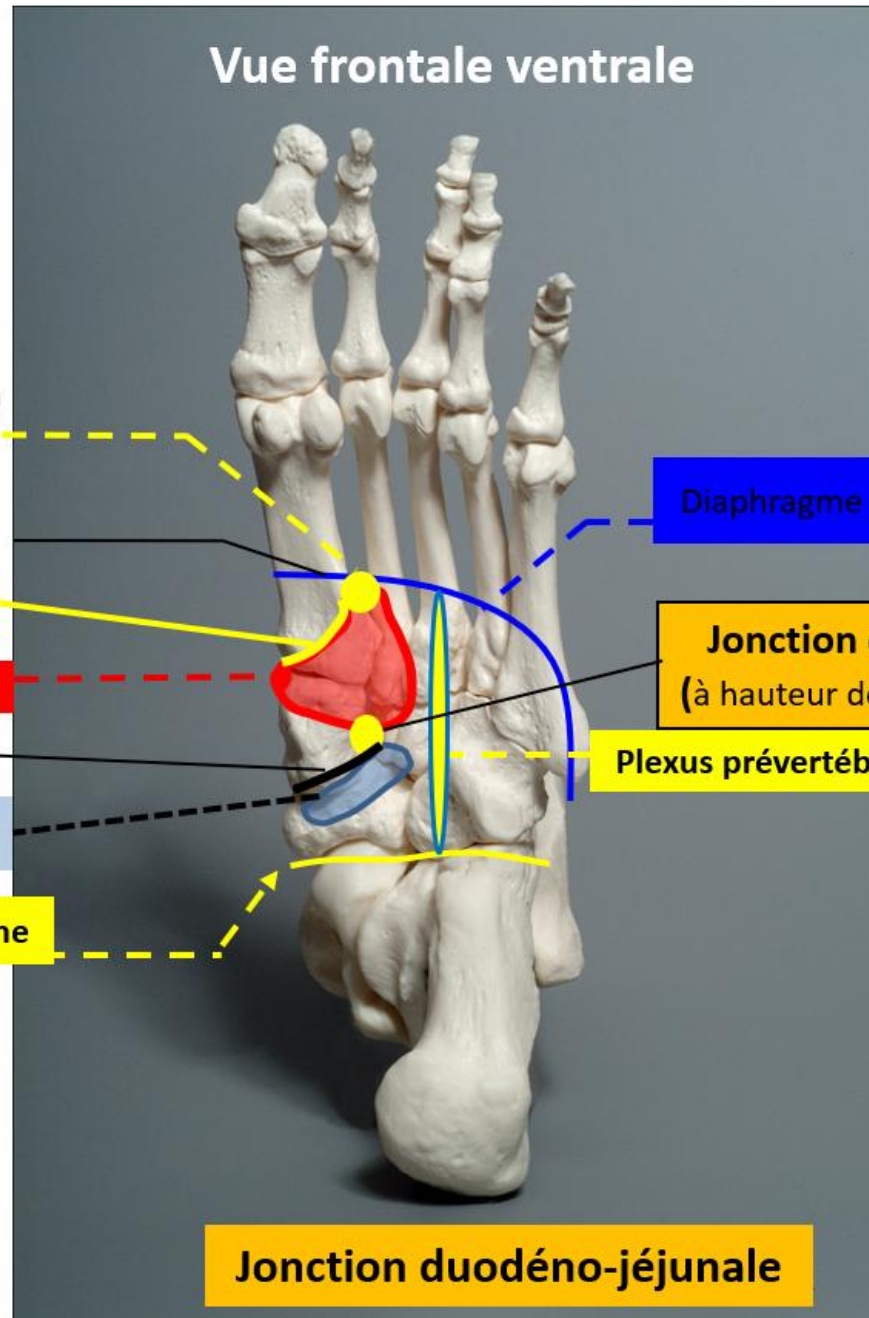

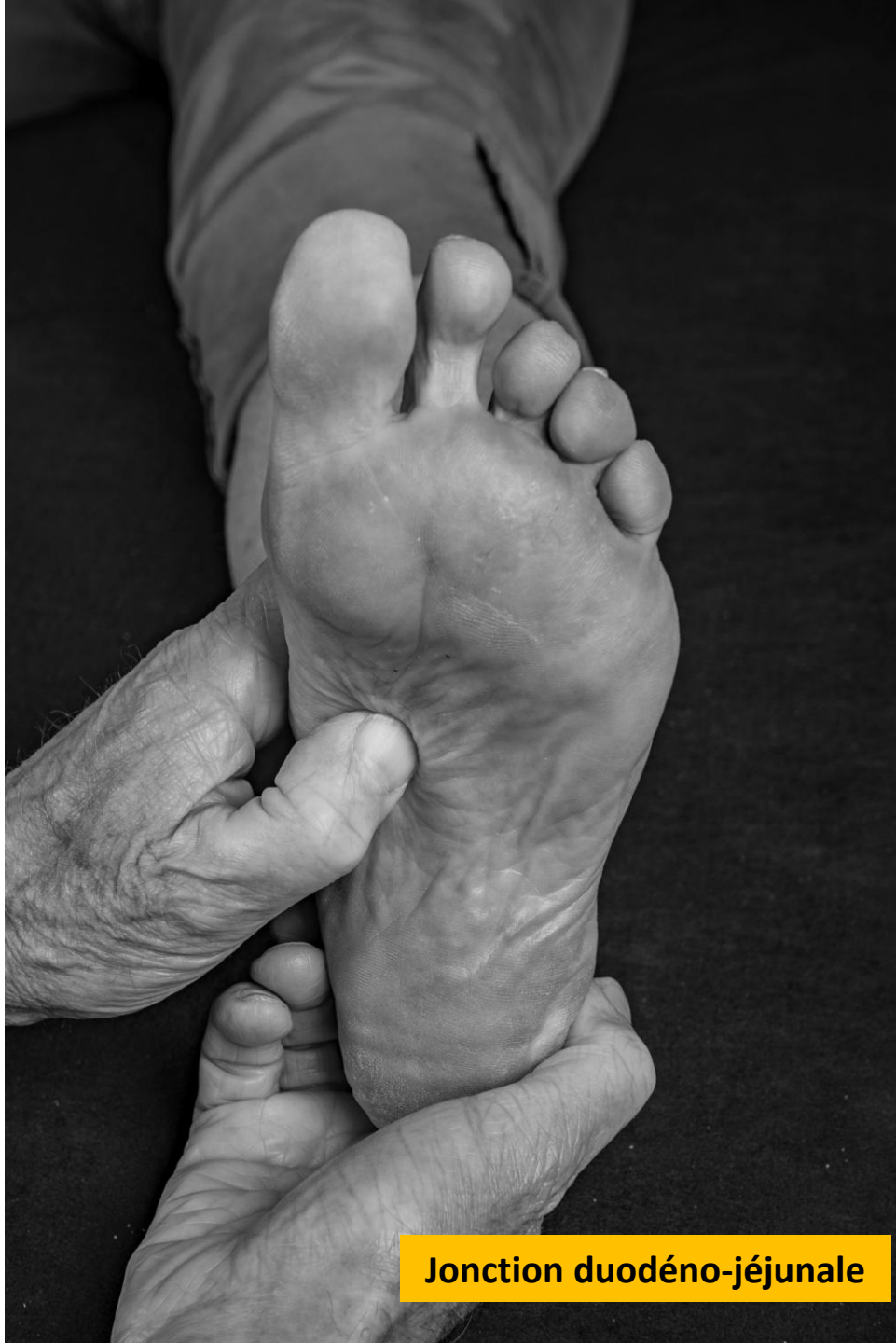

Jonction duodéno-jéjunale